

Manuscript Number: REML-D-18-00014R1

Title: Encapretamento: un mecanismo homicida importado Incaprettamento:
an imported homicide method

Article Type: Carta al Editor

Corresponding Author: Dr. Carles Martin-Fumadó,

Corresponding Author's Institution:

First Author: Carles Martin-Fumadó

Order of Authors: Carles Martin-Fumadó; Manuel Maya García ; Gabriel
Font Valsecchi ; Eneko Barbería Marcalain

Response to Reviewers: RESPUESTA A LOS REVISORES

Reviewer #1:

Una vez revisada la carta al Editor presentada, me parece interesante y cumple los requisitos del Editor. En relación a su contenido, sugerirles un pequeño cambio: En el párrafo introductorio ("hemos leído la acertada descripción de Pera-bajo y Marote-González del fenómeno del encapretamento homicida y nos gustaría complementar la información aportando otro caso de nuestro entorno"), el caso descrito por Pera-Bajo y Marote-González no se trata de un encapretamento homicida, pues el mismo fue posterior a la muerte de la víctima. Por lo tanto deberían modificar el texto en relación a esta apreciación.

Se ha modificado el texto en el sentido indicado por el revisor.

Reviewer #2:

Texto muy interesante, que versa sobre un mecanismo homicida del que existen pocas descripciones en la literatura médica, y más especialmente sobre casos en nuestro medio pericial.

Dicho lo cual, debe recordarse que, al presentarlo como Carta al Editor, debería cumplir el requisito de "objeciones o comentarios relativos a artículos publicados recientemente en la Revista y, en algunos casos, sobre artículos relevantes publicados en otras revistas....extensión máxima 450 palabras..."

Repito el gran interés del texto, de 513 palabras, si bien parece que, por lo mencionado, sería más correcto reescribirlo para adaptarlo a Medicinal Legal en Imágenes que en Cartas al Editor, ya que no parece cumplir los criterios de éstas. Se sugeriría, si lo acepta el Editor, un mayor número de imágenes y una adaptación a los requisitos del nuevo formato propuesto (lo cual exige un ejercicio de contención).

Se ha modificado el texto en el sentido indicado por el revisor
(reducción de palabras hasta cumplir normas de publicación, atendiendo a
que los autores prefieren la publicación de una carta al director).

A la atención del Comité Editorial de *Revista Española de Medicina Legal*.

Adjunto remitimos el manuscrito titulado “Encapretamento: un mecanismo homicida importado”, del que solicitamos la evaluación para su publicación en la sección Cartas al Editor de *Revista Española de Medicina Legal*.

Se trata de un comentario relativo al artículo de Pera Bajo FJ y Marote González RM titulado “Encapretamento tras un homicidio”, publicado recientemente en su revista (Rev Esp Med Legal. 2018. <https://doi.org/10.1016/j.reml.2018.01.004>).

Nuestro objetivo es complementar la información aportando otro caso de nuestro entorno.

El manuscrito es original, todos los autores mostramos nuestra conformidad con su contenido, no ha sido publicado anteriormente ni ha sido enviado a otra revista, y no tenemos relaciones financieras que puedan dar lugar a ningún tipo de conflicto de intereses.

Agradeciendo de antemano la atención prestada y confiando en que el manuscrito resulte de su interés, quedamos a su disposición para cualquier duda sobre el mismo.

Atentamente,

Firmado

Carles Martin Fumadó

Responsabilidades éticas

Conflicto de intereses

Los autores declaran no tener ningún conflicto de intereses.

Revista Española de Medicina Legal

Carta al Editor

**Encapretamento: un mecanismo homicida importado
Incaprettamento: an imported homicide method**

Carles Martin-Fumadó ^{a,b,*}, Manuel Maya García ^a, Gabriel Font Valsecchi ^a Eneko Barbería Marcalain ^{a,c}.

^a*Institut de Medicina Legal i Ciències Forenses de Catalunya, Barcelona, España.*

^b*Departament de Medicina. Universitat Internacional de Catalunya, Barcelona, España.*

^c*Departament de Ciències Mèdiques Bàsiques, Facultat de Medicina i Ciències de la Salut, Universitat Rovira i Virgili, Reus, Tarragona, España.*

**Autor para correspondencia: correo electrónico: carles.martin@xij.gencat.cat (Carles Martin-Fumadó).*

Autores: 4.

Número de palabras: 512.

Figuras: 2.

Tablas: No.

Referencias: 6.

Conflicto de intereses: No se declaran.

Caso presentado en las X Jornades Catalanes d'Actualització en Medicina Forense (2009): HOMICIDIO POR MECANISMOS ASFÍCTICOS COMBINADOS EN UN CASO DE LIGADURAS COMPLEJAS. C. Martin Fumadó, M. Maya García, E. Barbería Marcalain, G. Font Valsecchi.

Encapretamento: un mecanismo homicida importado
Incappretamento: an imported homicide method

Sr. Editor:

Hemos leído la acertada descripción de Pera-Bajo y Marote-González¹ del fenómeno del encapretamento y nos gustaría complementar la información aportando otro caso de nuestro entorno.

El encapretamento es un mecanismo ritual homicida que consiste en la utilización de una compleja atadura, haciendo pasar un lazo alrededor del cuello de la víctima (en posición de decúbito prono) y fijando el otro extremo en ambas piernas^{2,3}. El mecanismo letal deriva, básicamente, de la claudicación en la defensa de la víctima actuando el peso del propio cuerpo como fuerza productora de una asfixia mecánica de tipo postural. La repetición de nuevos mecanismos de criminalidad de posible origen importado, como el encapretamento, obliga a su difusión entre profesionales para reducir así los potenciales futuros errores de diagnóstico⁴.

Se trata del cadáver de un varón de 56 años que apareció en su domicilio, en fase enfisematosa de la putrefacción, sobre la cama, en posición semifetal en decúbito lateral izquierdo. Se efectuaron radiografías (figura 1) antes de retirar el complejo sistema de ataduras (figura 2). Se objetivaron hematomas faciales a nivel periorbitario y malar bilaterales así como lesiones contusas (infiltraciones hemorrágicas) en cuero cabelludo y cara (tras técnica de eversión), destacando en el cuello una fractura del asta izquierda del hioides e infiltraciones hemorrágicas en laringe, lesiones descritas en la serie de Fineschi².

Determinar si las ligaduras sobre la víctima son premortales (condicionando un mecanismo letal agónico) o postmortales, como método de transporte del cadáver, es de gran interés jurídico. El estudio macroscópico en la autopsia de las lesiones producidas por las ataduras puede ayudar a clarificar este aspecto.

La causa de muerte se entendió como el resultado de la acción combinada de diversos mecanismos, sin poderse deducir la implicación relativa ni su cronología: obstrucción de vías respiratorias por la mordaza (sofocación), posición forzada del cuerpo y estrangulación. Los tres mecanismos, por sí solos, son potencialmente letales.

1 Debe valorarse la necesaria participación de más de una persona, o una desigualdad de
2 fuerzas y/o el uso de drogas o alcohol⁵ con la finalidad de neutralizar a la víctima. La falta de
3 lesiones de lucha o de resistencia sugirió una reducción rápida de la víctima, bien por una
4 desproporción importante de fuerzas entre atacante y víctima o bien, como hipótesis más
5 verosímil, la reducción de la víctima por más de un agresor bajo amenaza.
6
7
8
9

10
11 Otro aspecto relevante es la posición corporal forzada a la que es sometida la víctima³ y la
12 agonía consiguiente, que puede asimilarse a una situación de tortura extrema⁶. La existencia
13 de un aumento innecesario del dolor de la víctima y un aumento de la agonía es de vital
14 importancia jurídicamente, tal y como recogió la sentencia judicial en el caso descrito.
15
16
17
18
19
20
21
22
23
24
25

26 Bibliografía

- 27 1. Pera Bajo FJ, Marote González RM. Encapretamento tras un homicidio. Rev Esp Med
28 Legal. 2018. <https://doi.org/10.1016/j.reml.2018.01.004>
29
30
- 31 2. Fineschi V, Dell'Erba AS, Di Paolo M, Procaccianti P. Typical homicide ritual of the
32 Italian Mafia (incaprettamento). Am J Forensic Med Pathol 1998;19:87-92.
33
34
- 35 3. Pollanen MS. A variant of incaprettamento (ritual ligature strangulation) in East
36 Timor. Am J Forensic Med Pathol 2003;24:51-4.
37
38
- 39 4. Häkkinen H. Homicide by ligature strangulation in Finland: Offence and offender
40 characteristics. Forensic Sci Int. 2005;152:61-4.
41
42
- 43 5. Asirdizer M, Yavuz S, Sari H, Canturk G, Yorulmaz C. Unusual torture methods and
44 mass murders applied by a terror organization. Am J Forensic Med Pathol
45 2004;25:314-20.
46
47
- 48 6. Turilazzi E, D'Errico S, Neri M, Fineschi V. An unusual mechanical asphyxia in a
49 homicide-suicide case by smothering and strangulation. Am J Forensic Med Pathol
50 2006;27:166-8.
51
52
53
54
55
56
57
58
59
60
61
62
63
64
65

Figura

[Click here to download Figura: Figura 1.docx](#)

Figura 1. Radiografía craneal efectuada antes de retirar el complejo sistema de ataduras, en la que se aprecia la mordaza ocluyendo la boca y la cavidad oronasal ocupada íntegramente por piezas de ropa.



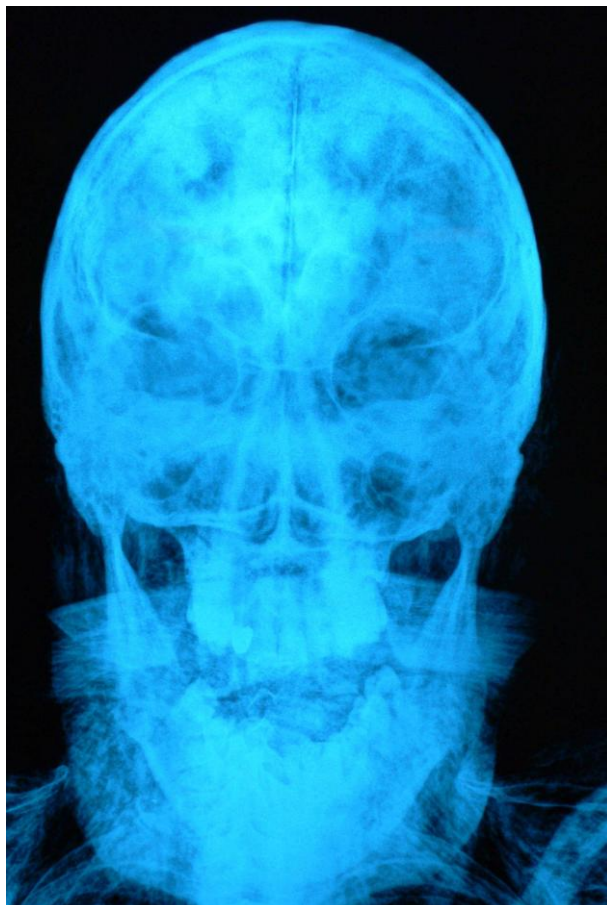

Figura

[Click here to download Figura: Figura 2 rev.docx](#)

Figura 2. Posición que presentaba el cadáver en el momento de la autopsia. El complejo sistema de ataduras incluía la ligadura de ambos brazos en la espalda, de ambas piernas atadas entre sí y de ataduras entre las piernas y el cuello (el propio encapretamento).

